

z uśmiechem można więcej



ten się śmieje kto ma zęby

twierdzi protetyczka Madzia



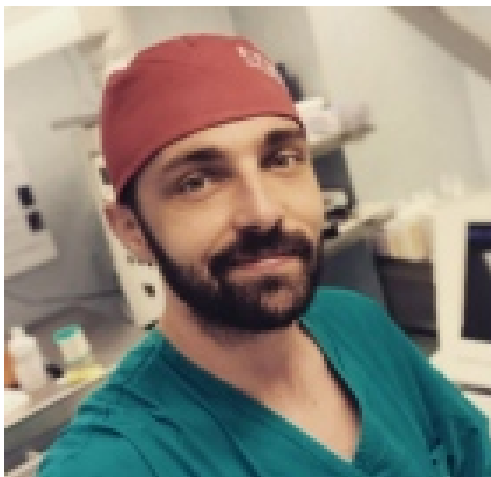

Rozpoznanie:

M48.8 Bóle kręgosłupa L/S.

Zastosowane leczenie:

Percutaneous CT monitornig alcoholic neurolysis intervertebralis L3/L4/L5/S1 lat dex
Wykonano w dniu 03.09.2020 operator Zennar Kheder

03.96 Przechłonne odnerwienie powierzchni stawowej wyrostka kręgu (Wykonano w dniu: 2020-09-03)

89.00 Porada lekarska, konsultacja, asysta (Wykonano w dniu: 2020-09-03)

89.04 Opieka pielęgniarki lub położnej (Wykonano w dniu: 2020-09-03)